



Les urgences...une drôle de vésicule

Faculté de Médecine des Hauts de Chazal

Février 2009

M. Lavy, J. Lubrano, B. Heyd, G. Manton



-
- **Mme C. 85ans**
 - **Douleur hypochondre droit depuis 48h**
 - **Apyrétique**
 - **GB : 10.900/mm³ , CRP < 5 mg/dl**
 - **Reste du bilan biologique normal**
 - **Echo. et scanner : hydrocholécyste**
 - **Patiente gardée en surveillance**
-

Le lendemain



- **Fièvre**
 - **Syndrome inflammatoire biologique**
 - **GB :14.000/mm³**
 - **CRP : 175 mg/dl**
 - **BH toujours normal**
 - **Transfert pour prise en charge**
 - **A l'admission, relecture du scanner**
-





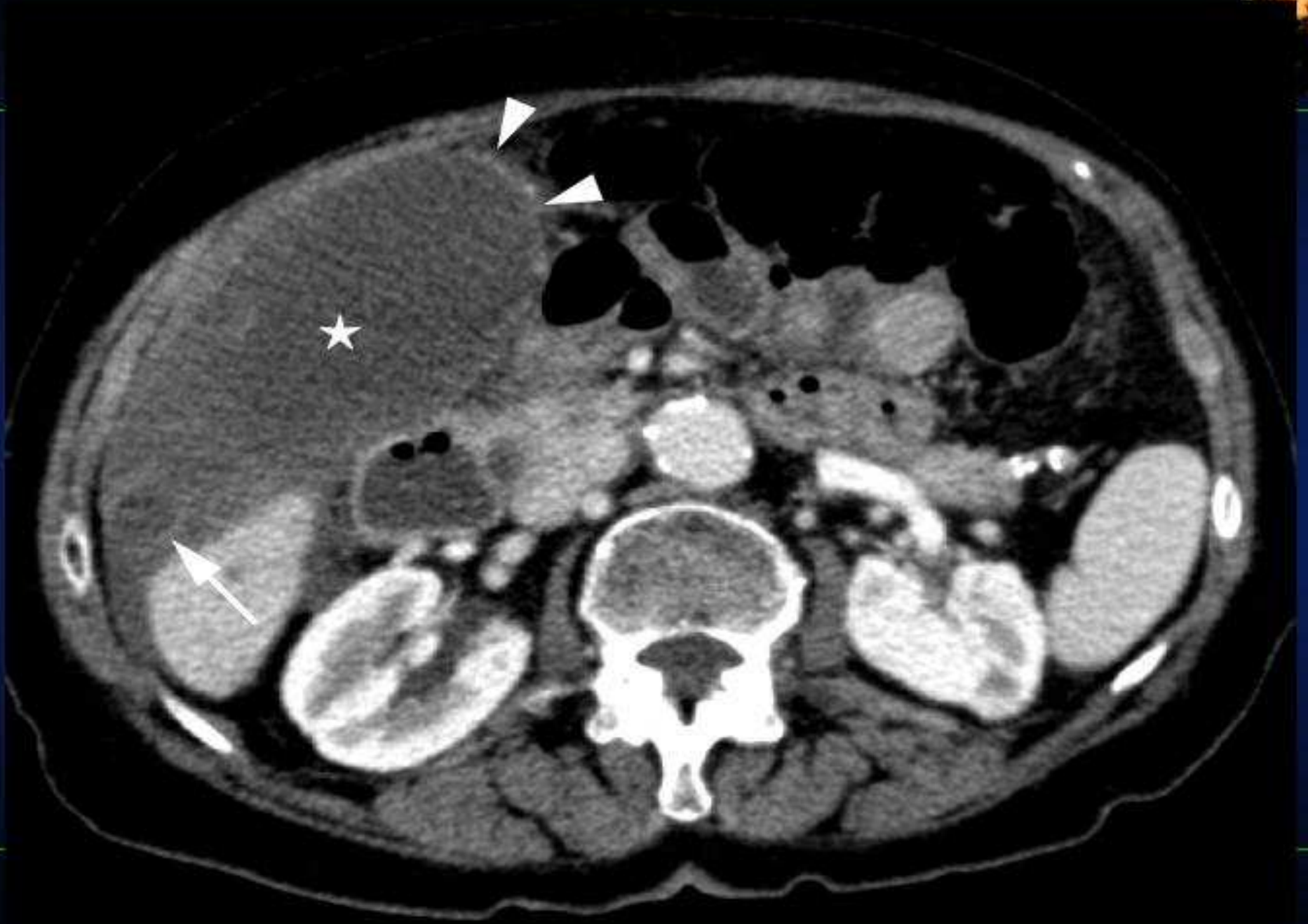

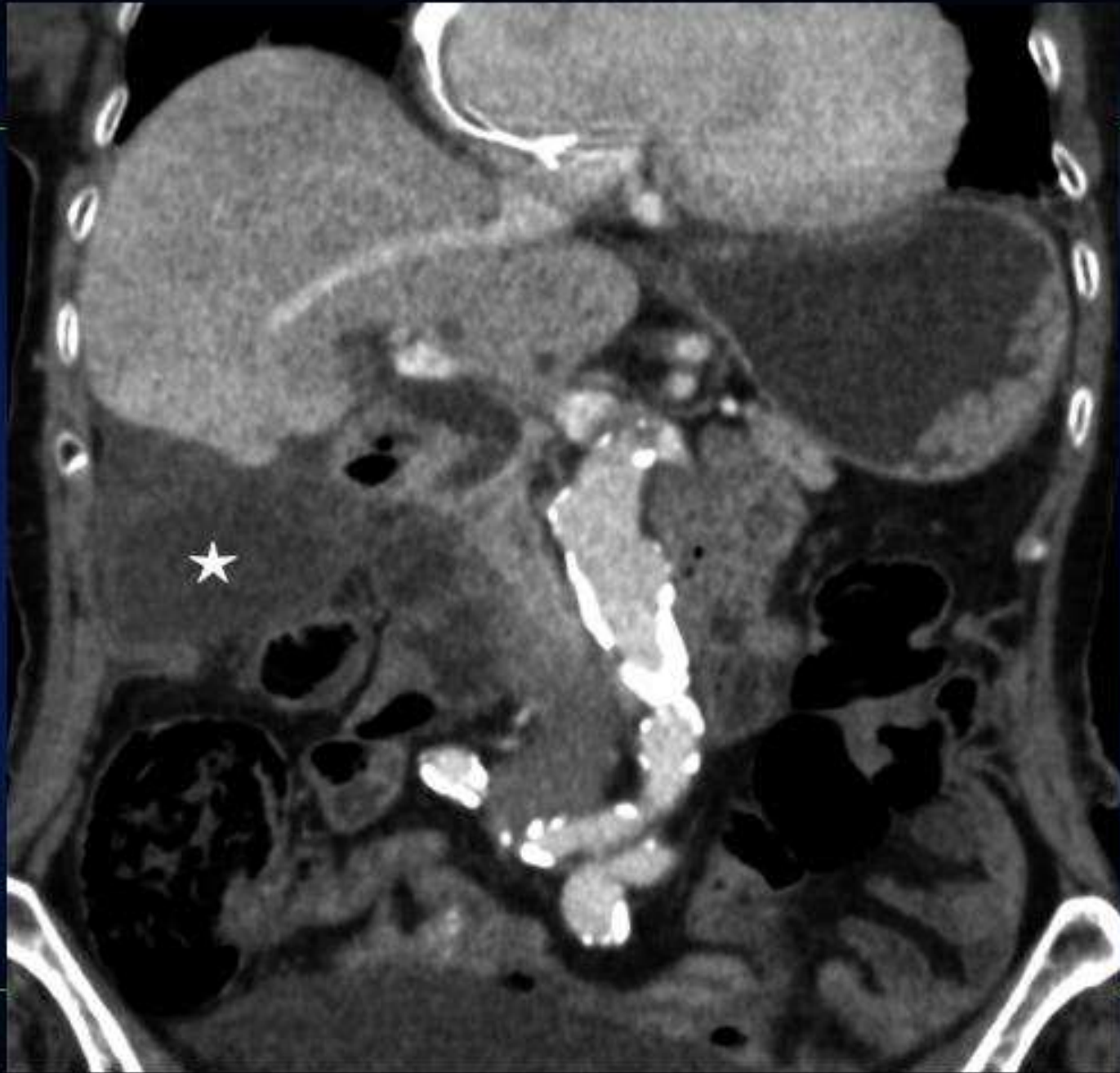

Volvulus de la vésicule



- **Scanner :**
 - Passage du fond vésiculaire à gauche de la VBP
 - Collet vésiculaire à droite du corps vésiculaire
 - Infarctus transmural de la paroi
 - Hémorragie intraluminaire
 - **Cholécystectomie en urgence**
 - **Physiopathologie : amincissement du méso vésiculaire qui permet la torsion de la vésicule autour de son collet**
-