

## Un syndrome grippal atypique

31 décembre 2014 : SAU Montbeliard

- Homme 44ans
- Syndrome grippal depuis quelques jours.
- Convulsions, spasmes diffus, coma hyperthermique.

Hospitalisation en Reanimation, intubation.

- Antibiotherapie probabiliste
- Antiepileptique IV



## Bilan étiologique

- Ponction lombaire normale
- TDM cerebral normal
- EEG normal
- Hémocultures négatives
  
- CRP 143mg/L
- Rhabdomyolyse majeure
- Cytolyse hepatique



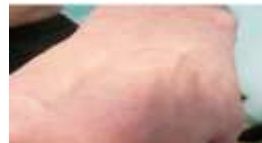

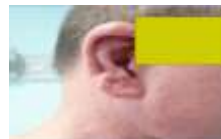

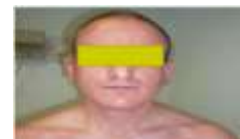

## DERMATONEUROSYNDROME



- Complication neurologique rare du Scleromyxoedème
- Plusieurs hypothèses étiologiques.
- Pas de traitement consensuel.
- Récidives . Décès.

## Evolution



- Extubation le 5 janvier 2015
- Persistance d'hallucinations visuelles
- Traitement étiologique :  
Immuglobulines IV OCTAGAM 2g/kg 3jours.  
Normalisation clinique et biologique.
- Retour à domicile le 14 janvier 2015