

« Il faut crever l'abcès »

P. Bonnot, B. Chatelain, N. Istria, C. Meyer, B. Ricbourg

Service de Chirurgie maxillo-faciale CHU Besançon

Société de Médecine de Franche-Comté
19 février 2009



Cas clinique

Monsieur B. 21 ans
Transfert CHG Lons
pour cellulite faciale et
cervicale d'origine
dentaire
Fièvre 39,5°
Trismus avec LOB 10mm
Odynophagie
Dyspnée débutante



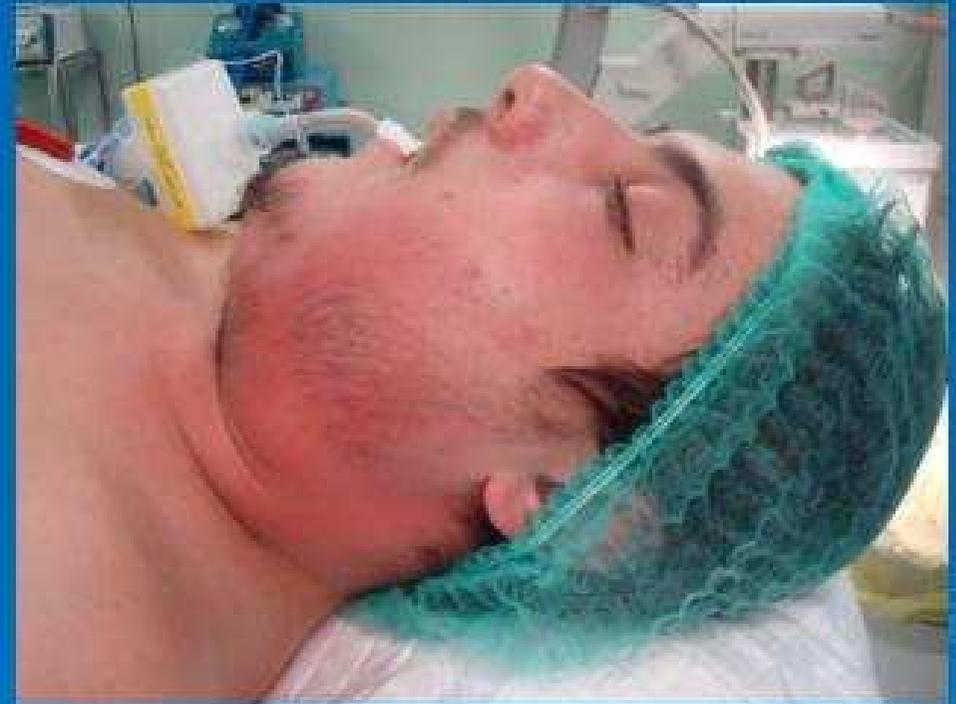

Cas clinique

Biologie

Sdme infectieux +++

GB 12000

CRP 339



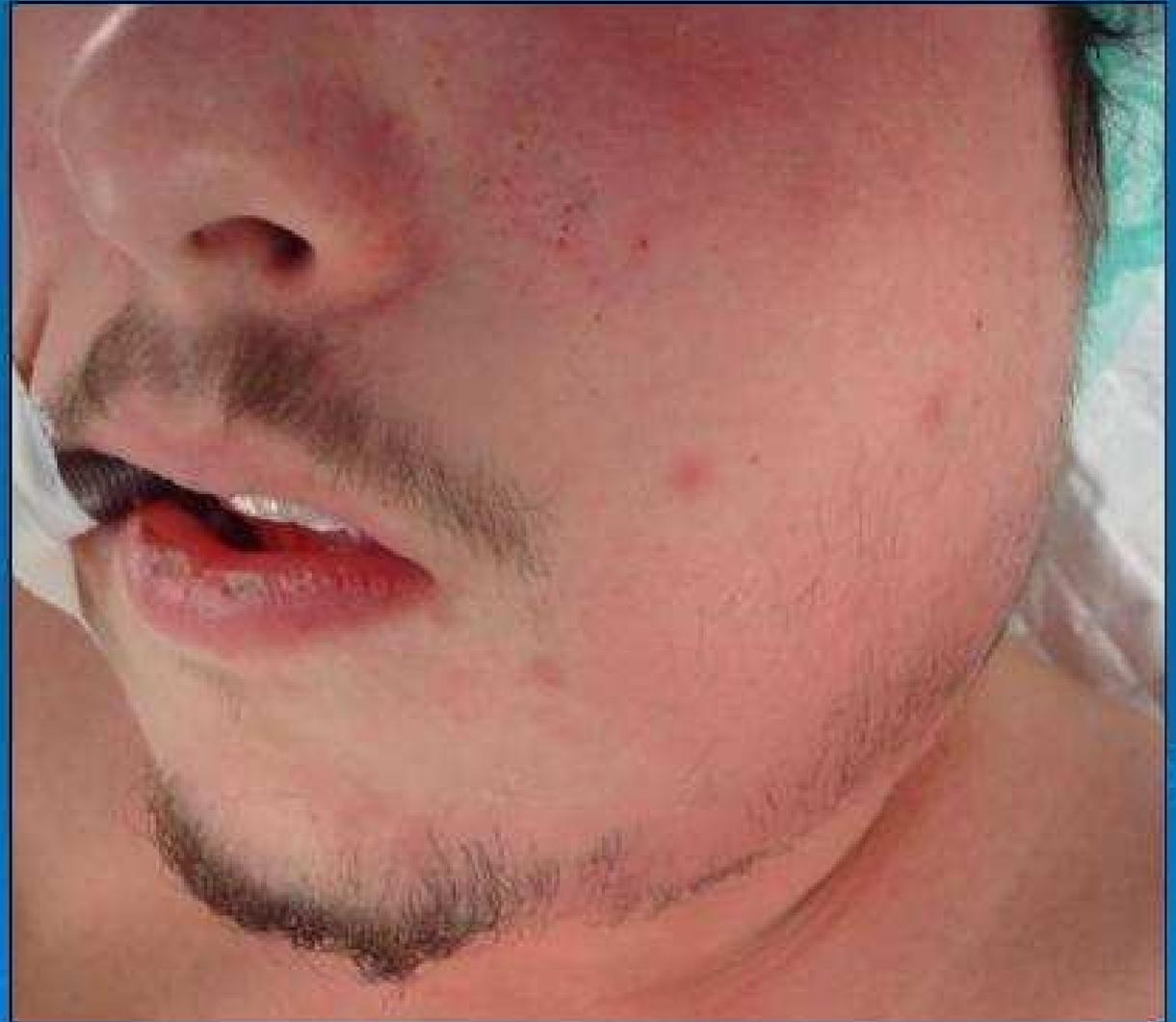

Cas clinique

Orthopantomogramme

38 cariée avec kyste apical



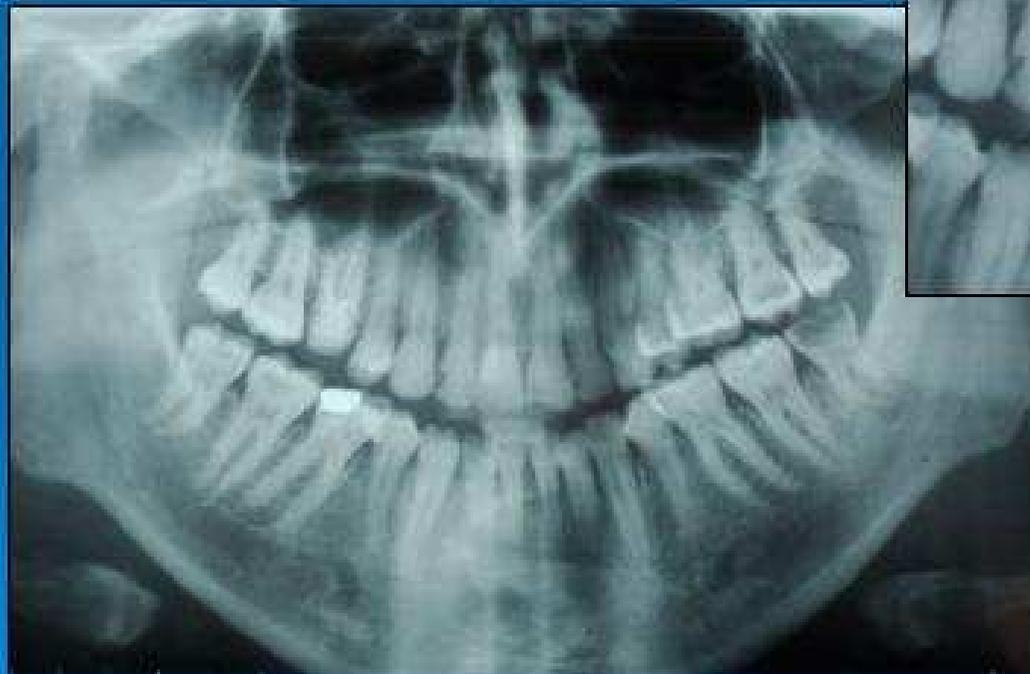

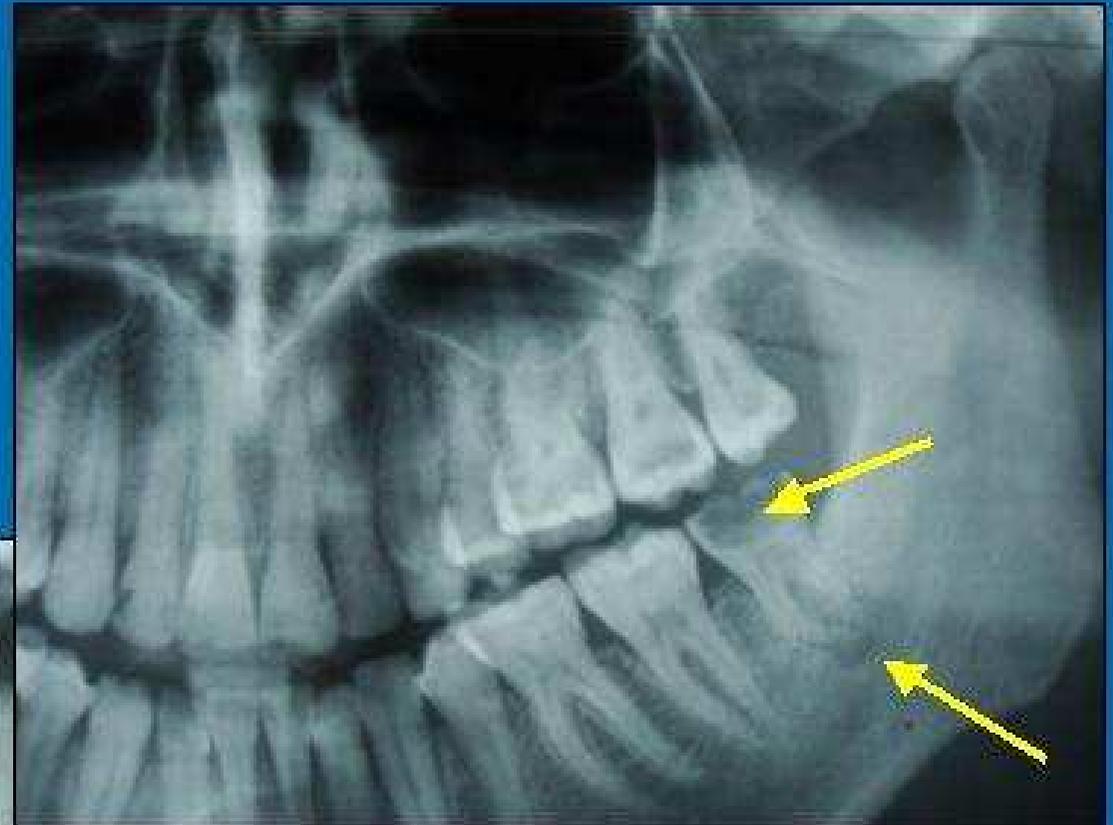

Cas clinique

TDM cervico-faciale en urgence



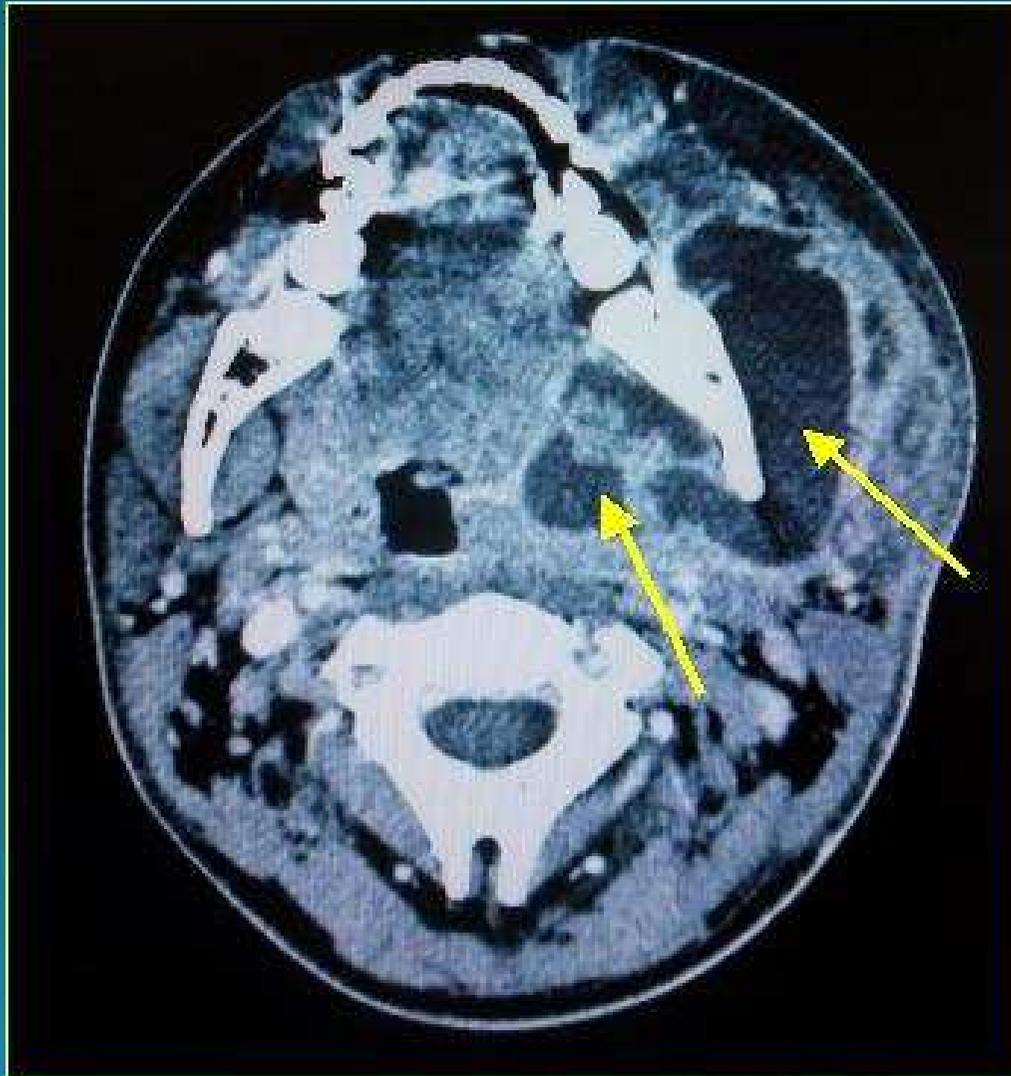

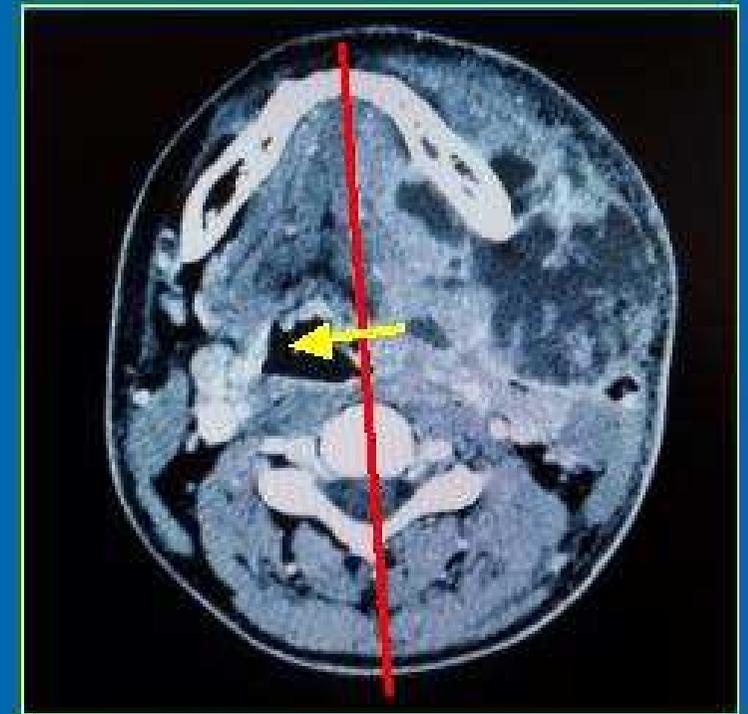

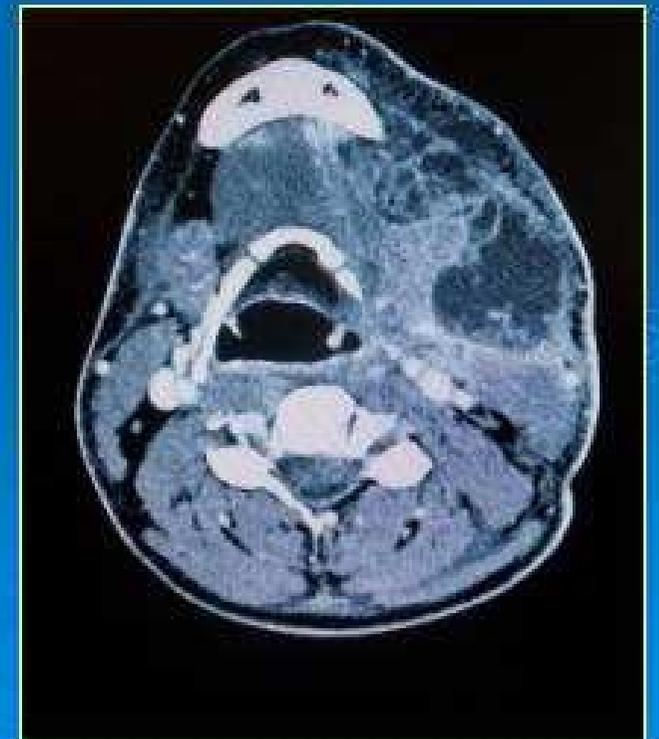

Le service de Chirurgie maxillo-faciale tient
à informer le jeune public présent que les
images qui vont suivre peuvent être
impressionnantes...

Intervention au bloc



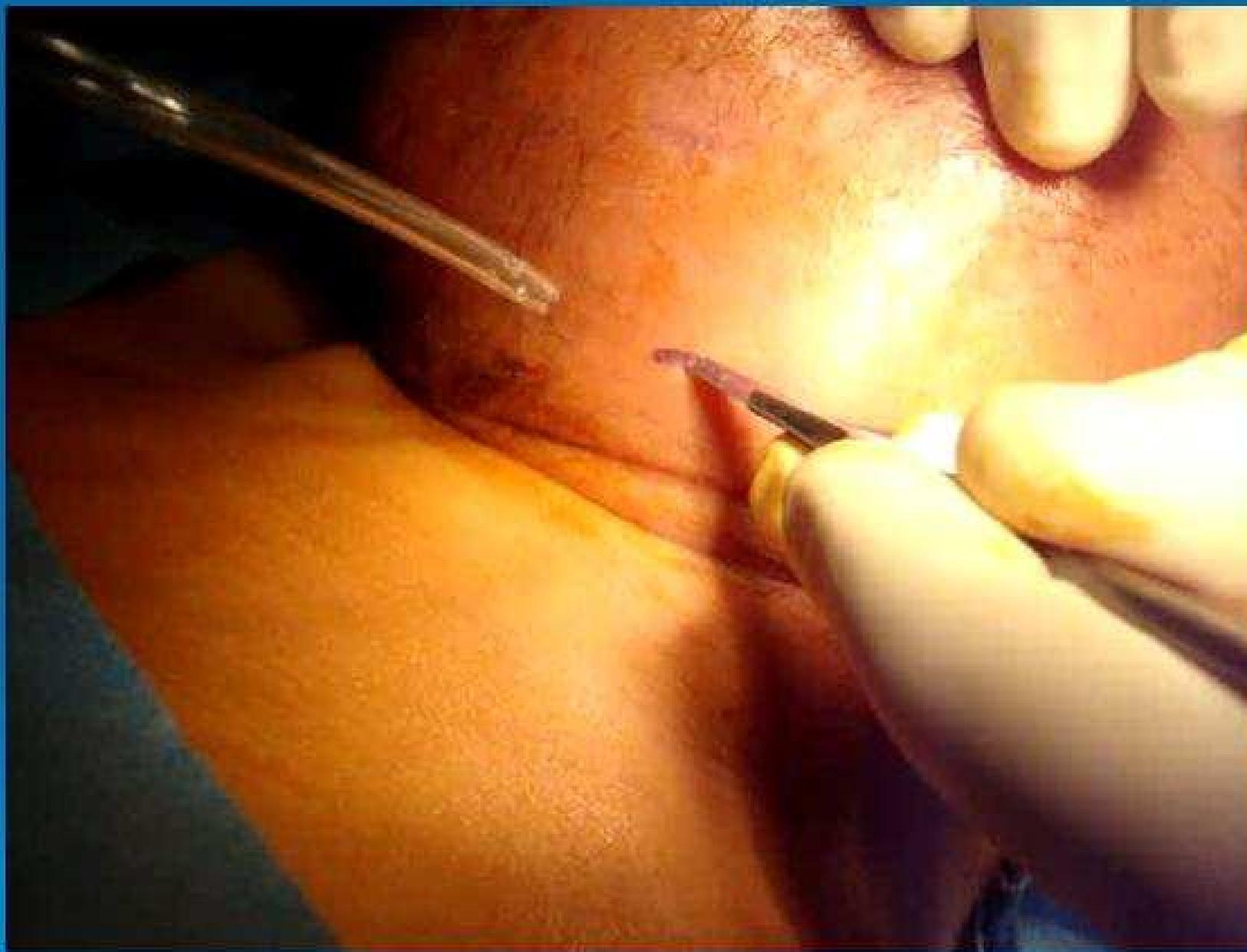

Cas clinique

Evolution

Amélioration symptomatologie

Normalisation bilan biologique

Sortie J11



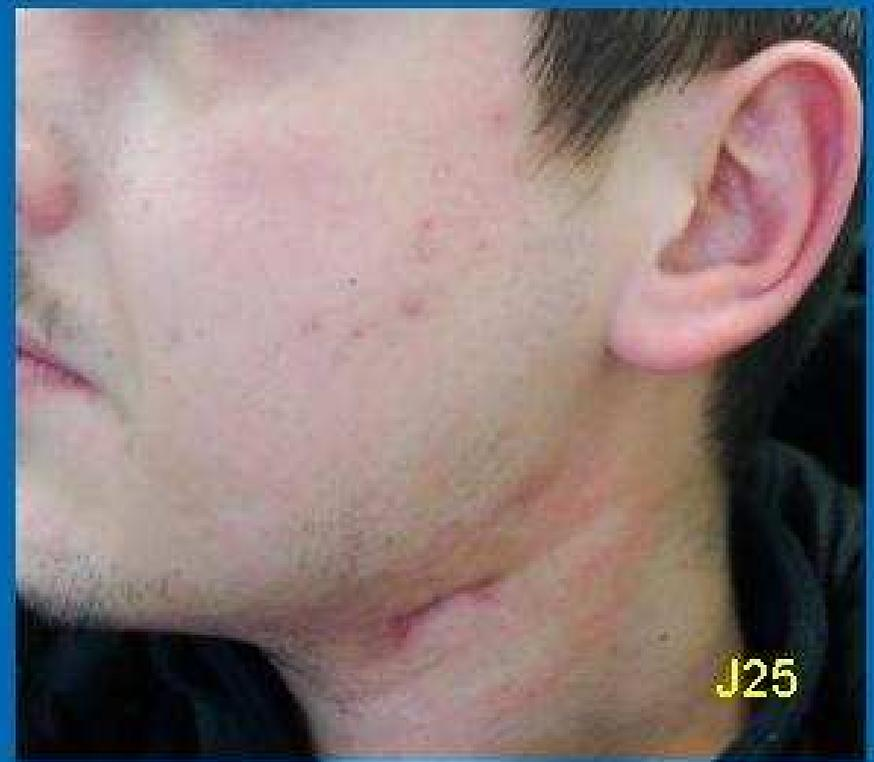

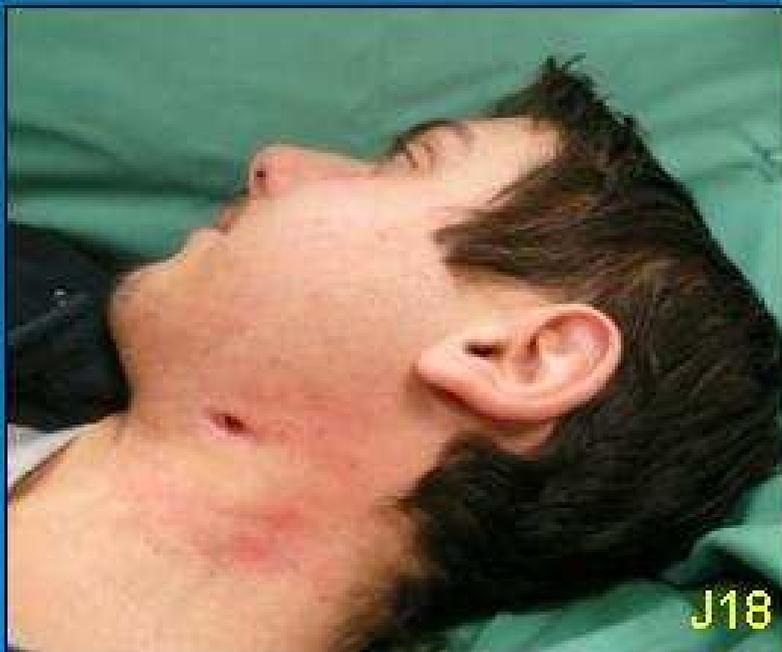

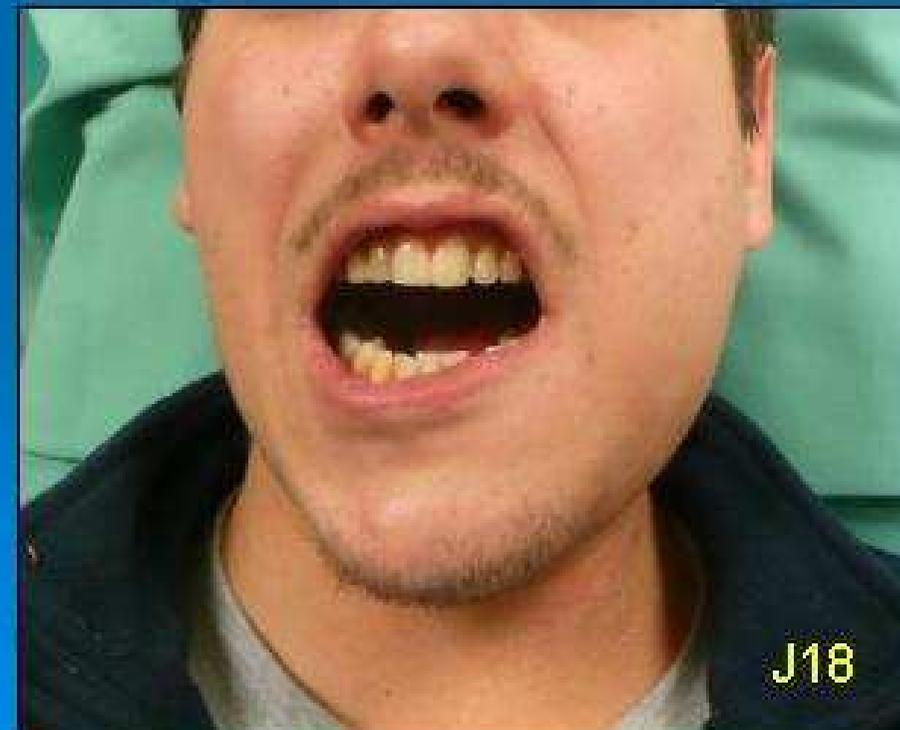

Cas clinique

Intérêt de la prévention

~~AINS~~

